

Figur 1-2

Figur 1

ASAS kriterier för axial spondylartrit (axSpA) [7]

Hos patient med > 3 månaders anamnes på inflammatorisk ryggsmärta som debuterat före 45 års ålder:



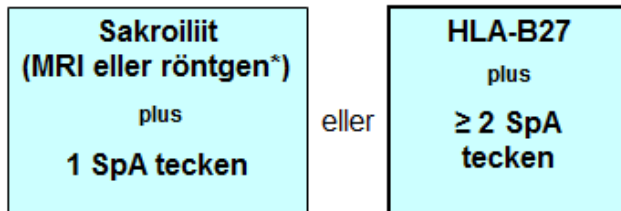

SpA tecken

- Inflammatorisk ryggsmärta
- artrit
- enthesit (hål)
- Uveit
- Familieförekomst av SpA
- daktylit
- psoriasis
- Crohns/kolit
- Bra respons på NSAID
- HLA-B27
- förhöjd CRP

* aktiva inflammatoriska lesioner talande för sacroiliit, eller röntgenologiskt sakroiliit enligt de modifierade New York kriterierna

*) Med sakroiliit avses i ASAS kriterierna antingen radiografisk sakroiliit enligt mNY kriterierna eller med MRI påvisade signifikanta ödem vid sakroiliakalederna d.v.s. minst 2 separata ödem i samma bildsnitt eller en storlek på ödemet som sträcker sig över minst 2 bildsnitt. Ödemet skall vara lokaliserat subkondralt eller periartikulärt.

Figur 2

ASAS kriterier för perifer SpA [249]

